Quintessence

REVUE INTERNATIONALE DE

Prothèse dentaire

n° 1/07 - OCTOBRE 2007

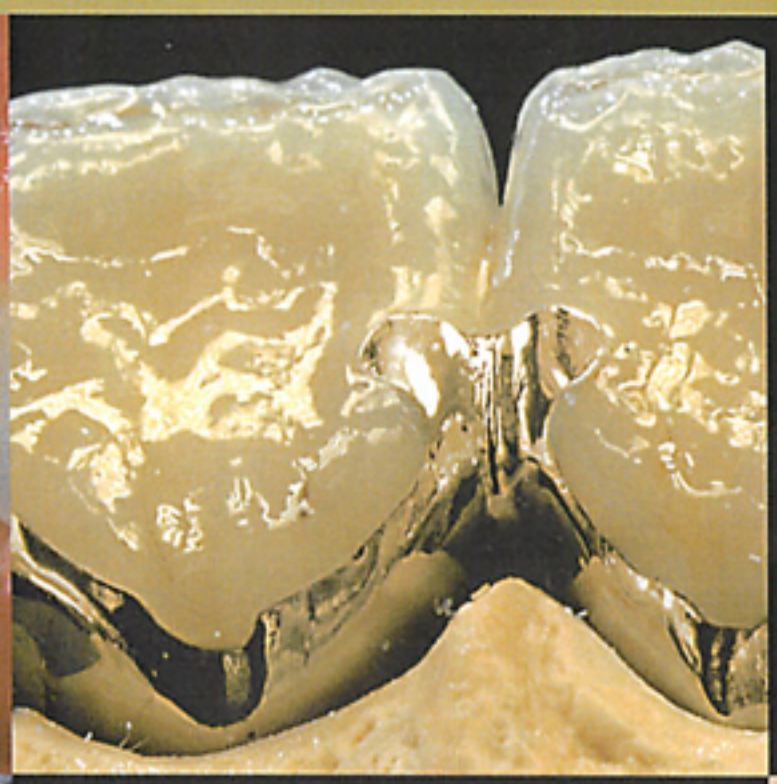

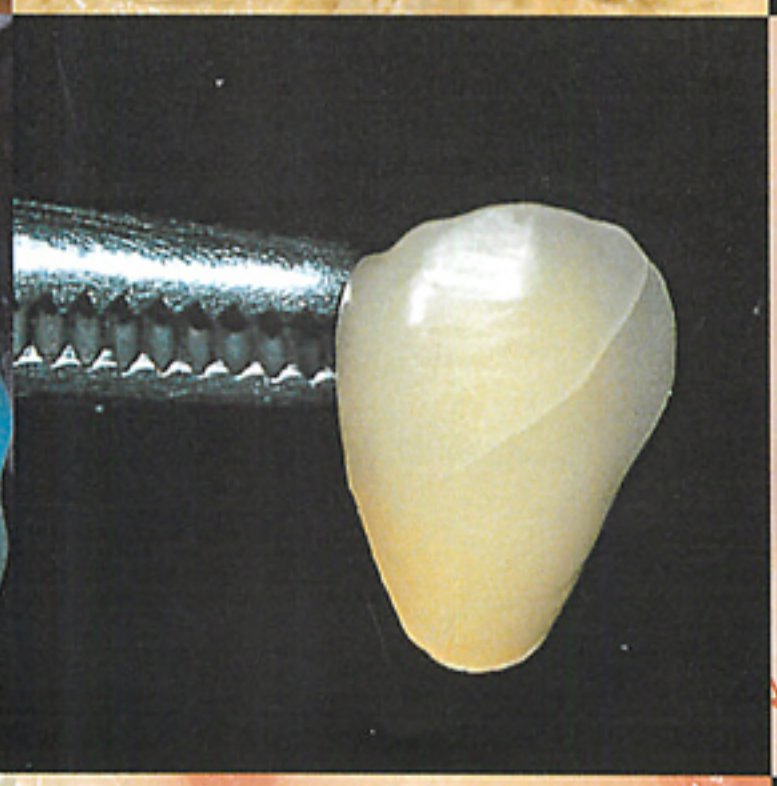

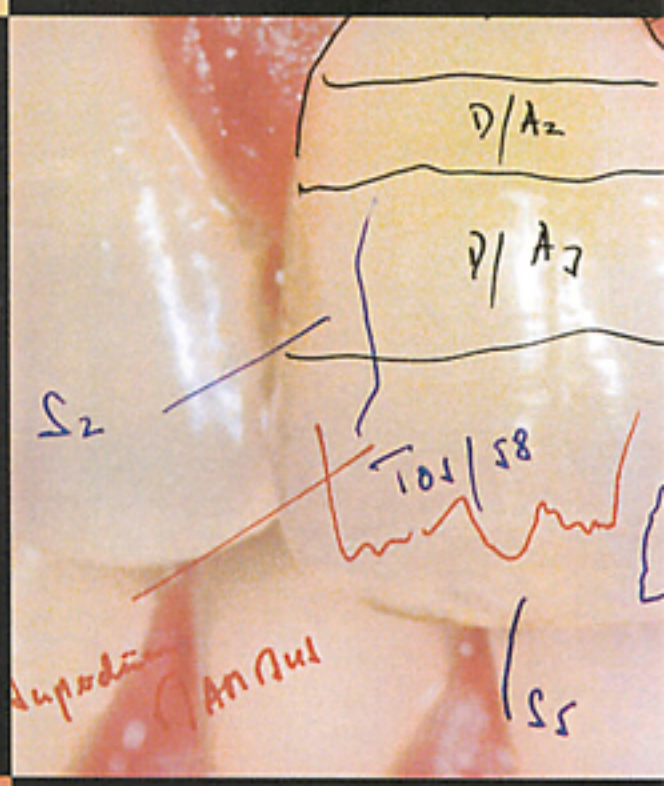

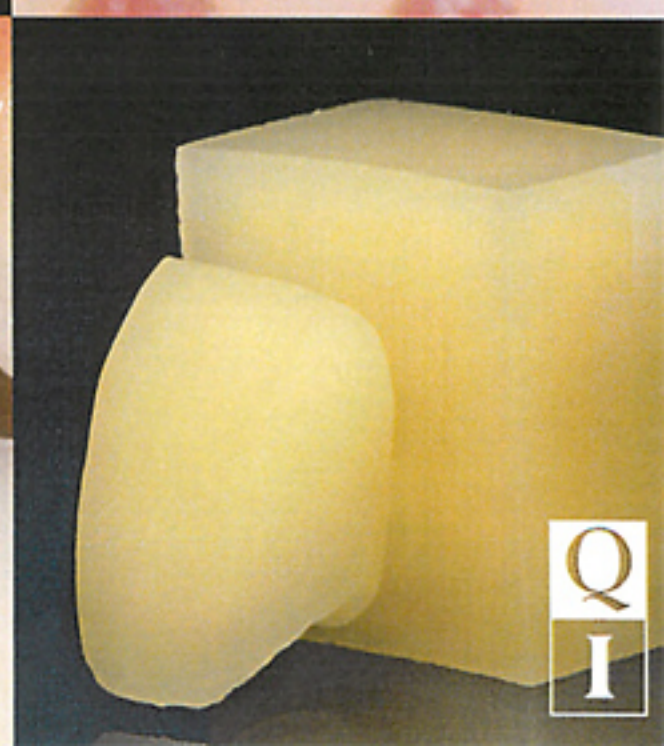

EXCELLENCE EN ESTHETIQUE DENTAIRE

Patiente
Esthétique insatisfaisante des dents antérieures et abrasions

Praticien
Dr Soichi KABE,
Tokyo
(Japon)

Réalisation prothétique
Ken Takahashi,
prothésiste dentaire
(Japon)

EXCELLENCE EN ESTHÉTIQUE DENTAIRE

Situation clinique
La patiente n'était pas satisfaite de l'esthétique de ses dents antérieures. De plus, le guidage canin était devenu inefficac par abrasion.

Traitement
Reconstruction des six dents antéro-supérieures par couronnes tout- céramique en céramique Noritake. Réfection du guidage canin. Collage avec composite Variolink 2.

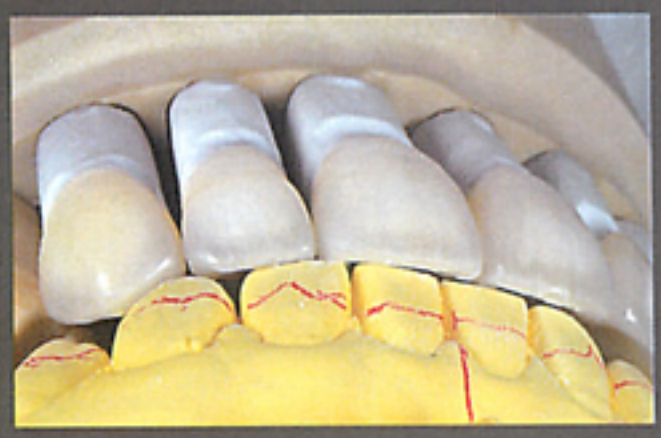

Article initialement paru sous le titre Excellente Dentale Ästhetik dans Quintessenz Zahntechnik 2006 ; vol 12 : 1402-1403.